



INFORME MÉDICO

Nombre del Paciente:	MILO	Especie:	Felino	Edad:	1 año y 6 meses	Peso:	2	Kg.
Propietario / Tutor:	ZARZA			Tel:	1564833147			
Médico/a de cabecera:	HOSPITAL VETERINARIO ADROGUÉ							
Fecha de internación:	12 / 09 / 2026							
Motivo de internación:								

Tratamiento médico instaurado:

- Analgesicoterapia
- Antibioticoterapia
- Fluidoterapia

Tratamiento quirúrgico: NO

Métodos complementarios realizados:

Estudio / Método	Fecha
perfil prequirurgico + orina completa	02/09/2026
Ecografía abdominal	04/09/2026

Evaluación del paciente:

02/09/2026. Paciente viene derivado para internación por segundo episodio de ETUIF (primer episodio hace dos meses aproximadamente, fue tratado en zoonosis y realizaron sondaje uretral). Alimentación natural, sin alimento procesado balanceado. Ingresa con Mucosas pálidas, TLLC 2", hipotérmico (37°C), vejiga pletórica a la palpación. Se realiza sedación y maniobra de desobstrucción correspondientes. No se logra sondear por la anatomía del pene (no se descarta uretra estenosada). Se recurre a maniobra de talla vesical, y se le explica a la tutora que es candidato para Uretrostomía. Se toma muestra de sangre para perfil prequirúrgico y muestra de orina para análisis completo (adjunto resultados). Queda internado para estabilizar y monitoreo.

03/09/2026 -INTERNACION- Parte presencial: paciente con mejoría clínica remarcable. Buen animo, alerta, estable, tolerando solidos y líquidos por sus propios medios. Parámetros fisiológicos: Mucosas Rosadas, TLLC 2", temperatura 37.6°C, FC 160 LPM, FR 40 CPM. HTO 28. ST 6. Talla vesical permeable, pene edematoso, no se pudo colocar sonda. Paciente entero (sin castrar), con criptorquidia. Se indica Ecografía Abdominal para realizar mañana y 24hs más de internación.

Fecha de externación:	04 / 09 / 2026
Motivo de la externación:	Decisión del propietario

Indicaciones:

Parte presencial. Paciente se externa sin alta medica por motivos personales del tutor. Se externa con catéter endovenoso y talla vesical permeables. Se explica a la tutora que no puede estar más de cinco días con el catéter ni la talla vesical colocados porque aumenta el riesgo de infección. Paciente estable, alerta, de buen ánimo, tolerando sólidos y líquidos. Se realiza hoy Ecografía Abdominal (adjunto informe): se evidencia vejiga con muy escaso contenido liquido. No se observa litiasis. Peritoneo reactivo con escaso líquido libre. Aumento de ecogenicidad cortical bilateral marcada en los riñones compatible con nefritis. Se reitera a la tutora la importancia de controlar la talla vesical y realizar los controles clínicos correspondientes. También se reitera que el paciente es candidato para Uretrostomía ya que no fue posible realizar el sondaje uretral correspondiente debido a la anatomía del pene. Se indica medicaciones orales: Nogastrol comprimidos,

* continúa en página 2 *

Indicaciones (continuación):

Prednisolona en gotas, Novalgina jarabe, Spectryl comprimidos. Se da orden en mano para ECG + ECOCARDIOGRAMA PREQUIRURGICO.

Parámetros fisiológicos al momento de externarse: Mucosas Rosadas, TLLC 2", TEMPERATURA 37.3 °C, FC 128 LPM, FR 44 CPM. HTO 28. ST 7.

Últimas aplicaciones:

Medicación	Fecha	Hora
ENROFLOXACINA	04/09/2026	14
DEXAMETASONA	04/09/2026	14
DIPIRONA	04/09/2026	14
TRAMADOL	04/09/2026	14
OMEPRAZOL	04/09/2026	14
METOCLOPRAMIDA	04/09/2026	14
ONDANSETRON	04/09/2026	14



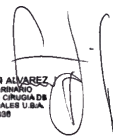

Dr. SEBASTIAN ALVAREZ
MEDICO VETERINARIO
ESPECIALISTA EN CIRUGIA DE
PEQUEÑOS ANIMALES U.S.A.
M.P. 8898